河源市深河人民医院（暨南大学附属第五医院）心脏疾病诊断心电图

Index_ID	Waveform_SOURCE	Data_SOURCE	PATIENT_ID	PATIENT_SOURCE	SEX	RESULT	AGE_MONT H
10****74		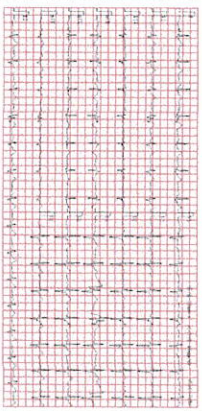 <component> <sequence> <code code="MDC_ECG_1	1. 2. 826. 0. 1. 3680043. 2. 377. 114. 21. 2026010 8161257391. 434892	住院	女	1、窦性心律 2、大致正 常心电图	46
10****40		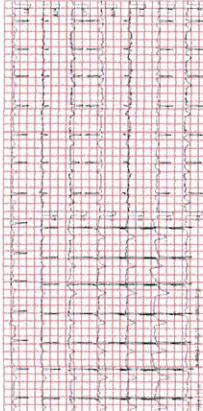 <component> <sequence> <code code="MDC_ECG_1	1. 2. 826. 0. 1. 3680043. 2. 377. 114. 21. 2026010 8160901386. 896871	住院	男	1、窦性心律 2、III导联 Q波形成合并T波倒置	60
10****00		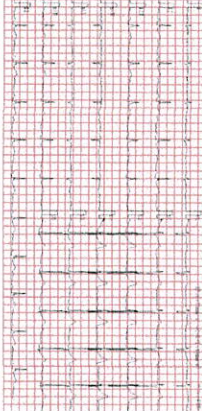 <component> <sequence> <code code="MDC_ECG_1	1. 2. 826. 0. 1. 3680043. 2. 377. 114. 21. 2026010 81534580586. 960140	住院	男	1、窦性心律 2、大致正 常心电图	61